Informe de ECG

ID del paciente:2026090711532900001 Nombre:CRISTINA ESTHER VINCES ACOSTA	HR	: 69	bpm	Código de Minnesota : Resultado del diagnóstico : Posible ritmo auricular ectópico Hipertrofia ventricular izquierda Fin QRS muescas / deslizamiento ~ - patrón de repolarización temprana Anormalidad lateral ST-T ~ puede deberse a la hipertrofia y/o isquemia ECG anormal
	Pd	: 114	ms	
	PR	: 128	ms	
	QRS	: 86	ms	
	QT/QTc	: 396 / 411	ms	
	P/QRS/T	: -90/ 26/ 67	°	
	RV5/SV1	: 3,308 / 1,196	mV	
	RV5+SV1	: 4,504	mV	
	RV6/SV2	: 0,000 / 0,000	mV	
Informe confirmado por :				



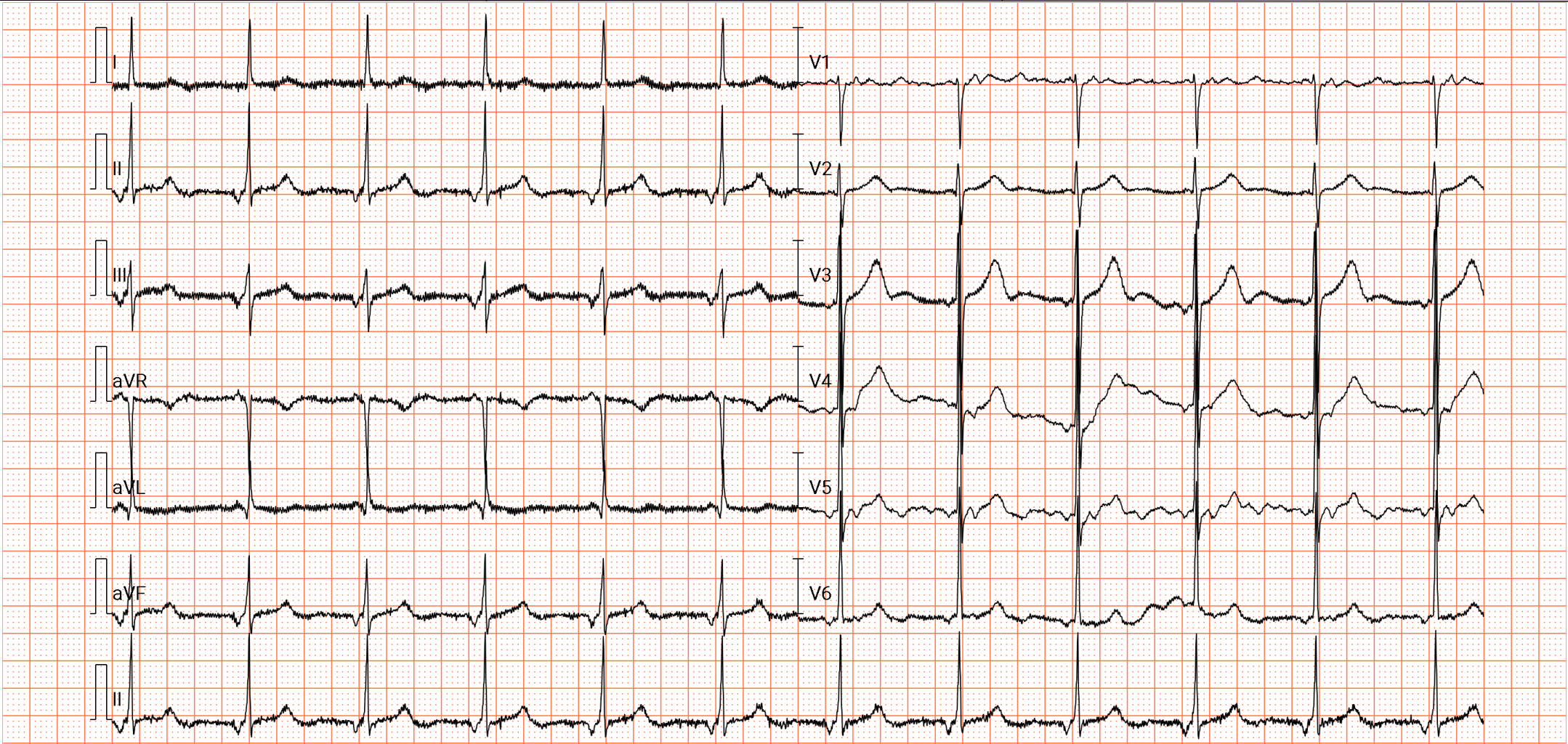

25mm/s 10mm/mV AC 50Hz LP 100Hz ADS 0.67Hz NeoECG T V1.1.9.13 Glasgow V30.4.0 Examen 2026-09-07 12:05:36

¡Solo para referencia clínica!